

REPORT NO:- 1

JAGDISH SINGH



पेशेंट फीडबैक

गॉलब्लैडर स्टोन

जगदीश सिंह



उम्र: 73 वर्ष रोग: पित्ताशय (Gall Bladder) की पथरी

पता - ग्राम राजेंद्रनगर, पोस्ट ऑफिस मतीयाल, तहसील बैजनाथ, जिला कांगड़ा, राज्य हिमाचल प्रदेश

“मेरा नाम जगदीश सिंह है और मेरी गॉलब्लैडर में लगभग 114mm तक पथरी थी। ऑपरेशन से डर लग रहा था, तभी मैंने करण सिंह वैद्य जी की आयुर्वेदिक दवा ली। सिर्फ 40 दिनों में मेरी 79% पथरी पूरी तरह खत्म हो गई और अब मैं बिल्कुल ठीक हूँ। मैं दिल से उनका धन्यवाद करता हूँ”



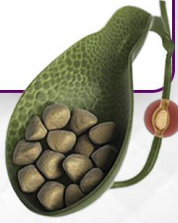

पूरी रिपोर्ट पढ़ें। >>>>

BOOK NOW 82196-58454, 80911-34027, 88947-72187

करण सिंह वैद्य के उपचार से पूर्व रोगी की रिपोर्ट



Fortis Hospital, Kangra
(A Unit of Himachal Healthcare Pvt. Ltd.)
Dharamshala-Road, Kangra, Himachal Pradesh -176001
Tel: +91 1892 242 555
Emergency: +91 1892 242 555
Ambulance: +91 1892 242 555
Email: fortiskangra@gmail.com

ULTRASOUND WHOLE ABDOMEN

Patient Name: JAGDISH SINGH Age/Gender: 73/Y/Male
UHID No: 188958 Visit ID: OP-2506130096
Doctor: Dr. R.K. Abrol Department: General Surgery
Bill Date: 13-Jun-2025 11:11:49 AM Report Date: 13-Jun-2025 12:32:42 PM
Address: VILLAGE RAJENDERNAGAR PO MATIYAL TEH BAJNATH

FINDINGS

- Liver: is normal in size and shows normal echotexture. No focal SOL seen. No IHBR dilatation seen. PV is within normal limits.
- Gall bladder: is contracted and shows multiple calculi, largest of size 9.5mm, with thickened GB wall with maximum wall thickness of 3.4mm. Proximal CBD diameter (4.0mm) is normal and no intraluminal echoes are seen in CBD.
- Pancreas: is normal in size, shape with normal echotexture. MPD is not dilated. No peri pancreatic collection is seen.
- Spleen: is normal in size, normal in shape and position with normal echotexture. No focal SOL seen.
- Kidneys: Both kidneys are normal in shape and position with normal cortical thickness and echotexture. CMD is preserved on either side.
- No evidence of any calculus or hydronephrosis seen on either side.
- Urinary bladder: is partially distended. Walls are normal.
- Prostate: is enlarged in size measuring 27cc and normal in echotexture.
- No ascites.

IMPRESSION

- Cholelithiasis with chronic cholecystitis.
 - Grade I prostatomegaly.
- Suggest clinical correlation.

DR VANDNA RAGHUVANSHI
Consultant Radiology
M.B.B.S MD Radiodiagnosis, Fortis Hospital
Kangra, Himachal Pradesh,
Reg No. HPMC 1415

पित्ताशय (GALL BLADDER) थोड़ा सिकुड़ा हुआ है और इसमें कई पथरी दिखाई देती हैं सबसे बड़ी पथरी लगभग 9.5 मिमी की है और कुल मिलाकर लगभग 114 MM की पथरी मौजूद है।

अगला पेज >>>>

करण सिंह वैद्य के उपचार के बाद की रिपोर्ट



3D / 4D ULTRASOUND
HD Colour Doppler

ABDOMEN ULTRASOUND

NAME: Mr. JAGDISH SINGH AGE: 73 Years/M

FINDINGS:

Liver & Biliary tree: The liver is normal in size and shape. Diffusely increased echogenicity is present, suggesting steatosis. The intrahepatic bile ducts are not dilated. The portal vein is within normal limits.

Gallbladder: The gallbladder is contracted and shows multiple calculi, at least 3 calculi with largest measuring 7.9mm. The gallbladder wall is thickened with maximum wall thickness of 3.4mm. Proximal CBD diameter (4.0mm) is normal and no intraluminal echoes are seen in CBD.

CBD: CBD is not dilated.

Pancreas: The pancreas is normal in size, shape with normal echotexture. MPD is not dilated. No peripancreatic collection is seen.

Spleen: The spleen is normal in size, normal in shape and position with normal echotexture. No focal SOL seen.

Kidneys: Both kidneys are normal in shape and position with normal cortical thickness and echotexture. CMD is preserved on either side.

Right Kidney: shows a simple cortical cyst.

Left Kidney: appears normal.

Urinary bladder: Is partially distended. Walls are normal.

Prostate: Is enlarged in size measuring 27cc and normal in echotexture.

No ascites.

No evidence of any calculus or hydronephrosis seen on either side.

Impression:

Cholelithiasis with chronic cholecystitis.
Grade I prostatomegaly.
Suggest clinical correlation.



8377018667 | 9888055758 | 9317141827

कुल लगभग 90.3 MM पित्त-पथरी निकल चुकी हैं अब पित्ताशय में केवल 3 छोटी पथरियाँ बची हैं, बाकी सारी पथरी पूरी तरह निकल गई हैं।

निष्कर्ष: लगभग 79% पथरी सिर्फ 40 दिनों के कोर्स में निकल गई।

अगला पेज >>>>



किडनी व
गॉलब्लैडर स्टोन का
आयुर्वेदिक समाधान
करण सिंह वैद्य के साथ

BOOK YOUR
CONSULTATION

82196-58454
88947-72187
80911-34027



करण सिंह वैद्य
आयुर्वेदिक क्लिनिक
सुबाधू (सोलन),
हिमाचल प्रदेश 173206





हमारे किडनी स्टोन के पेशेंट ने हमारे बारे में क्या कहा?

मैंने करण सिंह वैद्य जी की दवा का सेवन किया और उसके बाद अपनी रिपोर्ट देखी। दवा लेने से मेरी किडनी की लगभग 98% पथरी निकल चुकी है, जो रिपोर्ट में स्पष्ट है। पहले दोनों किडनियों में बड़ी और कई पथरियाँ थीं, अब बहुत ही कम और छोटी पथरी बची है। मेरी सेहत में काफी सुधार हुआ है और पहले की तुलना में अब आराम महसूस हो रहा है। इस सफल इलाज के लिए मैं अंत में करण सिंह वैद्य जी का धन्यवाद करता हूँ।

अनिल कुमार

पूरी रिपोर्ट पढ़ें। >>>>

Visit us

thekaransinghvaidh.com

करण सिंह वैद्य के उपचार से पूर्व रोगी की रिपोर्ट



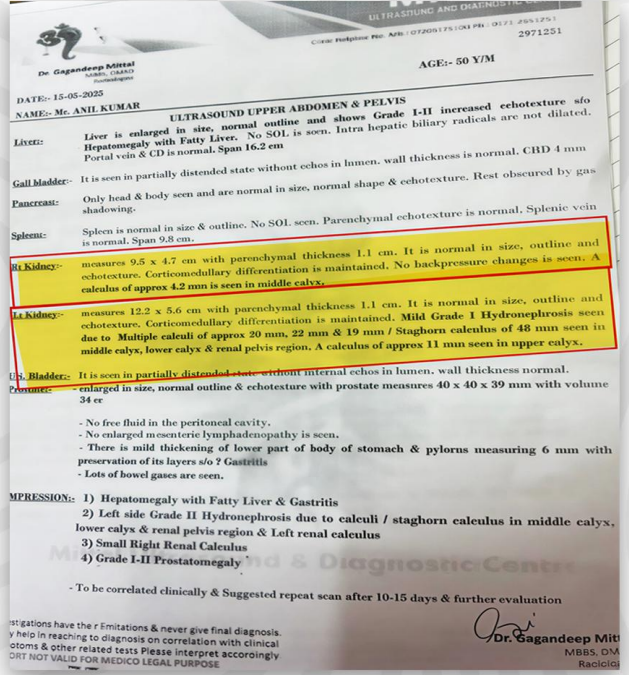

दाएँ गुर्दे में - लगभग 4.2 MM की एक छोटी पथरी है।
बाएँ गुर्दे में कई पथरियाँ हैं - 20 MM, 22 MM, 19 MM, एक 48 MM की स्टैगहॉर्न पथरी, और 11 MM की एक पथरी।

पूरी रिपोर्ट पढ़ें। >>>>

करण सिंह वैद्य के उपचार के बाद की रिपोर्ट



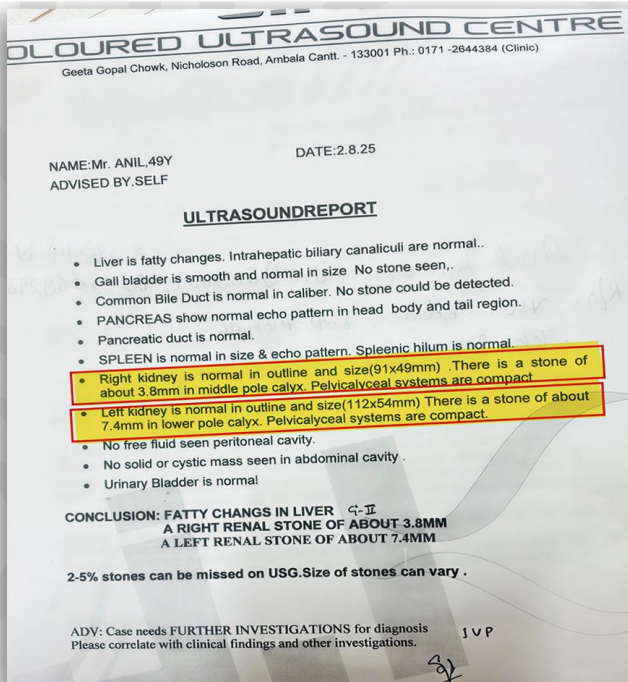

पहली रिपोर्ट में बाएँ गुर्दे में बहुत बड़ी पथरियाँ (48 MM तक, स्टैगहॉर्न सहित) और दाएँ में 4.2 MM थी।

दूसरी रिपोर्ट में पथरी काफी कम हो गई - अब दाएँ में 3.8 MM और बाएँ में सिर्फ 7.4 MM रह गई है (यानी बाएँ में लगभग 40+ MM से ज़्यादा की कमी)।

संपर्क करें >>>>



2 लाख+ लोग आजमा चुके हैं, आप भी आजमाएँ
हर प्रकार की पथरी से मुक्ति पायें।



करण सिंह वैद्य
आयुर्वेदिक विशेषज्ञ

**BOOK YOUR
CONSULTATION**

82196-58454
88947-72187
80911-34027



करण सिंह वैद्य
आयुर्वेदिक क्लिनिक
आंजी, डाकघर - बरोग,
जिला - सोलन,
हिमाचल प्रदेश - 173211

Visit us

thekaransinghvaidh.com

REPORT NO:- 3

GOVIND CHUHAN



पेशेंट फ्रीडबैक (गॉलब्लैडर स्टोन)

मैं, गोविंद चौहान (62 वर्ष), पित्ताशय में 15 मि.मी. की पथरी थी। डॉक्टरों ने ऑपरेशन की सलाह दी, लेकिन मैं ऑपरेशन नहीं करवाना चाहता था। PGI की दवाइयों से भी कोई लाभ नहीं हुआ।

तभी मैंने करण सिंह वैद्य जी का आयुर्वेदिक मेडिसिन कोर्स शुरू किया। कुछ ही समय में मेरी पथरी पूरी तरह निकल गई और पैक्रियाज़ की समस्या भी ठीक हो गई।

गोविंद चौहान

उम्र: 62 वर्ष

रोग: पित्ताशय (Gall Bladder) की पथरी

पता - सुंदर नगर - I

जिला मंडी, हिमाचल प्रदेश



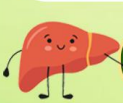

पूरी रिपोर्ट पढ़ें। >>>>



आयुर्वेदिक दवाई से पहले

CIVIL HOSPITAL SUNDARNAGAR,
DISTT. MANDI (H.P.)

ULTRASOUND REPORT - UPPER ABDOMEN

PATIENT DETAILS:

Name: Govind

Age: 62 Years

Sex: Male

Date: 28/2/2025

Ref. By:



FINDINGS:

Liver: Size 14.8 cm

Gall Bladder: Partially distended, wall thickness 1mm, calculus 15mm

Pancreas: Partially visualized in head region

Right Kidney: 107x46 mm

Left Kidney: 101x48 mm

Urinary Bladder: Partially distended

Free Fluid: Nil



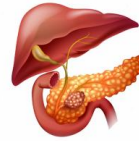

IMPRESSION/CONCLUSION:

"Cholelithiasis"



Radiologist

गोविंद चौहान

उम्र/लिंग: 62 वर्ष / पुरुष
जांच: पेट का ऊपरी हिस्सा

गॉलब्लैडर (Gall Bladder):
आंशिक रूप से फैला हुआ,
दीवार की मोटाई 1 मि.मी.,
15 मि.मी. की पथरी मौजूद।



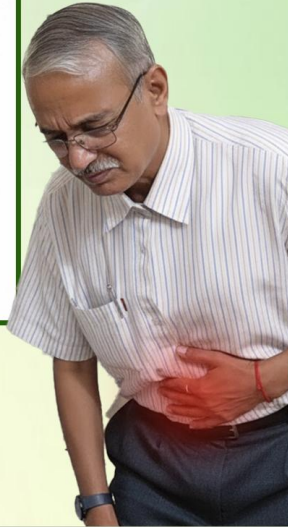

अगला पेज >>>>



आयुर्वेदिक दवाई के सेवन के बाद

SRI HARIHAR HOSPITAL

USG WHOLE ABDOMEN REPORT

PATIENT DETAILS:

Name: GOVIND CHAUHAN

Age/Gender: 62 Y/M

Date: 27/06/2025

OPD No: 4330/25



FINDINGS:

- Liver: Normal, focal fat sparing area in segment V, calcified granuloma (3.2 mm) in right lobe
- Gall Bladder: Partially distended, no calculus or growth
- CBD and Portal Vein: Normal
- Pancreas: Normal
- Spleen: Normal
- Kidneys: Both normal, no calculus or hydronephrosis
- Urinary Bladder: Partially distended, pre void volume ~40 cc, PVR- RU- nil, no calculus
- Prostate: Enlarged to ~33 cc
- Bowel loops: Normal caliber and peristalsis
- Lymphadenopathy: No

रिपोर्ट का निष्कर्ष

Gallbladder (पित्त की थैली):

पित्ताशय आंशिक रूप से फैला हुआ है, लेकिन उसमें कोई पथरी (Calculus) या वृद्धि (Growth) नहीं पाई गई है।



मात्र 4 महीने में करण सिंह वैद्य के आयुर्वेदिक उपचार से गोविंद चौहान ने गॉलब्लैडर की पथरी से 100% मुक्ति पाई।

अगला पेज >>>>



किडनी स्टोन के लिए अपनाएँ
करण सिंह वैद्य का 100%
आयुर्वेदिक उपचार।

2 लाख+
रोगियों का सफल इलाज

21
सालों का अनुभव



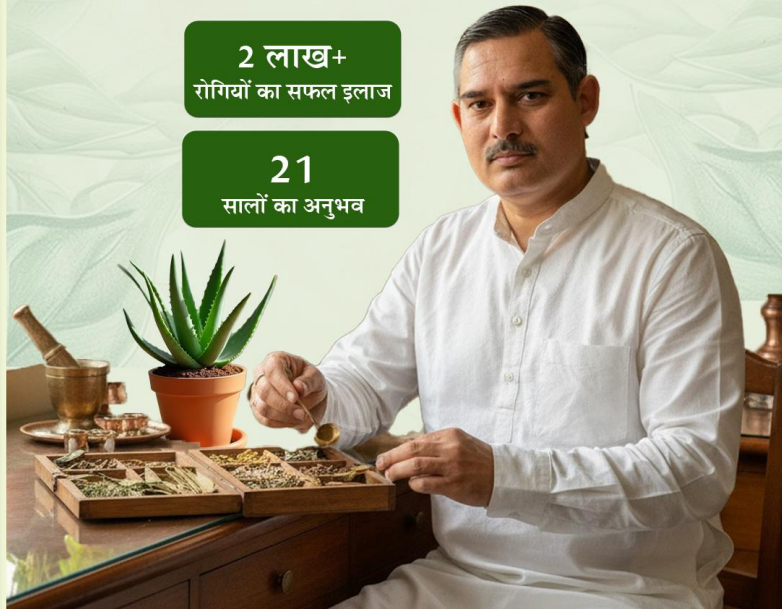

पेशेंट फीडबैक (किडनी स्टोन)

“मुझे छाती, पेट और पीठ में तेज दर्द था। जांच में किडनी स्टोन और मांस की गांठ निकली, डॉक्टर ने ऑपरेशन की सलाह दी। मैं सर्जरी नहीं करवाना चाहती थी, तब रिश्तेदारों ने करण सिंह वैद्य की दवा बताई। सिर्फ एक महीने की आयुर्वेदिक दवा से मेरी पथरी घुल कर निकल गई और मांस की गांठ भी ठीक हो गई। अब मुझे कोई दर्द नहीं है। मैं ऑपरेशन से बच गई, इसके लिए करण सिंह वैद्य का धन्यवाद।

लीला

आयु: 55 वर्ष रोग: किडनी स्टोन

पता: धर्मपुर, तहसील ठियोग,
जिला शिमला, हिमाचल प्रदेश

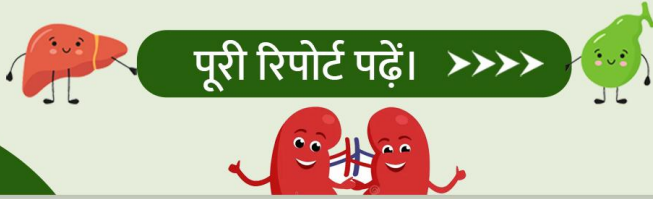

पूरी रिपोर्ट पढ़ें। >>>>

आयुर्वेदिक दवाई के बाद

MEDICAL ULTRASOUND REPORT
Clinic: General Hospital |
Date: 2024.10.01Name: Mrs. Leela | Age: 55 | Gender: Female
Referred by: Ch. Theog

Positive Results:

Gall Bladder: Operated (Patient already had cholecystectomy)

Kidneys: Both right and left kidneys normal in size and shape
(Right: 11.05X 3.84cms, Left: 10.84X 4.75cms)

Urinary Bladder: Distended and normal

Pelvis: Uterus and ovaries normal

IMPRESSION: Gall Bladder Operated

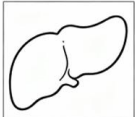

Note: Gallbladder structure shown for reference.



रिपोर्ट का निष्कर्ष

दोनों किडनियाँ:

आकार, आकृति और संरचना पूरी तरह सामान्य।
कोई पथरी (Calculus) या सिस्ट (Cyst) नहीं दिखाई दी।

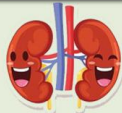

अगला पेज >>>

केवल 7 दिनों में करण सिंह वैद्य के आयुर्वेदिक उपचार से महिला रोगी लीला जी ने किडनी की पथरी और सिस्ट से 100% मुक्ति पाई

आयुर्वेदिक दवाई से पहले

MEDICAL ULTRASOUND REPORT

Clinic: City Medical Center | Date: 2024.10.15

Name: Leela | Age: 55 | Gender: Female

Name: Leela | Age: 55 | Gender: Female

Organ:

Gall Bladder: Operated

Liver: Normal

Pancreas: Normal

Spleen: Normal

Urinary Bladder: Normal

Left Kidney: Normal

Right Kidney: Calculus (stone) 6.34mm, Cyst

16.49x15.99mm

IMPRESSION:

RT RENAL CALCULUS WITH CYST

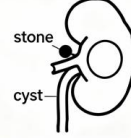

**लीला**उम्र/लिंग: 55 वर्ष / महिला
जांच: पेट का ऊपरी हिस्सा

महिला रोगी लीला (55 वर्ष) की दाईं किडनी में 6.34 मिमी की एक पथरी और 16.49x15.99 मिमी का सिस्ट पाया गया है

अगला पेज >>>>



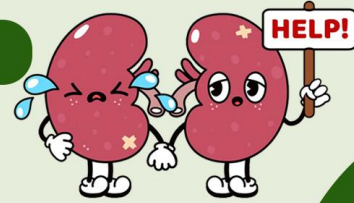

किडनी व गॉलब्लैडर स्टोन का
आयुर्वेदिक समाधान
करण सिंह वैद्य के साथ

**BOOK YOUR
CONSULTATION**

82196-58454

88947-72187

80911-34027



करण सिंह वैद्य
आयुर्वेदिक क्लिनिक
सुबाथू (सोलन), हिमाचल प्रदेश
173206

पेशेंट फीडबैक (गॉलब्लैडर स्टोन)

KARAN SINGH VAIDH
Ancient Ayurvedas



66

99



जमुना देवी, 70 वर्ष, जिला हमीरपुर, हिमाचल प्रदेश

मेरे अल्ट्रासाउंड में पित्त की कई पथरियाँ (MULTIPLE STONES) निकलीं, जिनका आकार 9 से 11 मि.मी. तक था। डॉक्टरों ने कहा कि इसका एकमात्र समाधान ऑपरेशन है, जिसमें पित्ताशय को निकालना पड़ता है। लेकिन मेरा मानना था कि भगवान ने हमारे शरीर का हर अंग किसी कारण से बनाया है, पित्ताशय भी आवश्यक है, इसे निकालना नहीं चाहिए। इसी सोच के साथ मैंने ऑपरेशन न करवाने का निर्णय लिया और **करण सिंह वैद्य जी** का 40 दिनों का औषधि कोर्स शुरू किया। इस दौरान मुझे कोई तकलीफ नहीं हुई, और धीरे-धीरे मेरी **सारी पथरियाँ निकल गईं।**

पूरी रिपोर्ट पढ़ें। >>>>

आयुर्वेदिक दवाई से पहले की रिपोर्ट

APEX DIAGNOSTICS
Solan, Himachal Pradesh

ULTRASOUND REPORT - WHOLE ABDOMEN

Name: Mrs. Jamuna Devi

Age/Gender: 70 Yrs/Female

Date: 25.04.2025

Findings:

- Liver: Normal size, outline, echotexture. Simple cyst of 19.3x11.8 mm in right lobe. Porta and IHBR normal.
 - Gall Bladder: Well distended, containing multiple calculi (5 in number) with average size 9-11mm. No wall thickening.
 - Common Bile Duct (CBD): Dilated, measuring 10.3mm, distal end obscured by gases.
 - Pancreas: Normal
 - Spleen: Normal
 - Both Kidneys: Normal
 - Urinary Bladder: Normal
 - Uterus: Postmenopausal, normal
- Impression:
- Cholelithiasis
- CBD dilatation - correlate clinically

Dr. Swati Bindal
MBBS, DMRD (Gold Medalist)
Consultant Radiologist

जमुना देवी

उम्र/लिंग: 70 वर्ष / महिला
जांच: पूरा पेट का अल्ट्रासाउंड

गॉलब्लैडर (Gall Bladder):

पित्ताशय सामान्य रूप से कई पथरियाँ पाई गई हैं, जिनका आकार लगभग 9 से 11 मि.मी. के बीच है।

अगला पेज >>>>



KARAN SINGH VAIDH
Ancient Ayurvedas



आयुर्वेदिक दवाई के बाद की रिपोर्ट

ULTRASOUND CENTRE
Solan, Himachal Pradesh

ULTRASOUND REPORT - WHOLE ABDOMEN

Name: Mrs. Jamuna Devi

Age/Gender: 71Y/F

Date: 05/06/2025

FINDINGS:

- Liver: Normal size, outline, echotexture; no focal lesion; no intrahepatic biliary radicles not dilated; portal vein ports in normal calibre; no e/o thrombosis
- Pancreas: Visualized part normal in size, main pancreatic duct normal calibre
- Gall Bladder: Distended; no calculus seen; GB wall thickness; main focal lesion; no focal calibre
- Right Kidney: Normal in size, outline, echotexture; no focal lesion
- Left Kidney: Normal in size, outline, echotexture; no focal lesion
- Urinary Bladder: Distended; normal shape, outline, outline; no calculus wall thickness, focal lesion
- Uterus and Adnexa: Uterus atrophic, bilateral and adnexa clear, regular
- Additional: No lymphadenopathy, no free fluid, no obvious gut wall thickening
- Iliac Fossae: Both appear unremarkable

IMPRESSION:

NO SIGNIFICANT ABNORMALITY DETECTED

रिपोर्ट का निष्कर्ष

Gallbladder (पित्त की थैली):

गॉलब्लैडर में कोई पथरी (स्टोन) नहीं पाई गई है और उसकी दीवार (GB wall) सामान्य है।

अगला पेज >>>>



KARAN SINGH VAIDH
Ancient Ayurvedas

किडनी व गॉलब्लैडर स्टोन का आयुर्वेदिक समाधान करण सिंह वैद्य के साथ

BOOK YOUR CONSULTATION

82196-58454

88947-72187

80911-34027



करण सिंह वैद्य
आयुर्वेदिक क्लिनिक
सुबाथू (सोलन), हिमाचल प्रदेश
173206





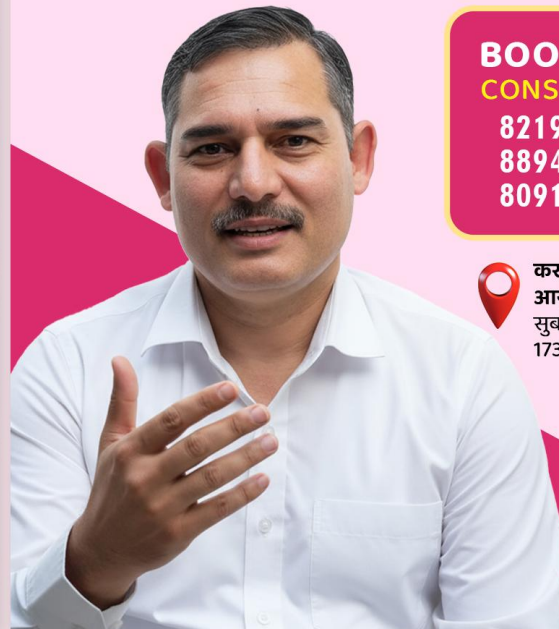

PATIENT TESTIMONIAL


हंसा मेहता
स्थान - हल्द्वानी, उत्तराखंड

"मुझे पित्त की थैली (Gallbladder) में 11mm की पथरी थी और डॉक्टरों ने ऑपरेशन कराने की सलाह दी थी। लेकिन मैं जानती थी कि एक बार पित्त की थैली निकल जाए तो उसे दोबारा लगाया नहीं जा सकता। इसी बीच मुझे **करण सिंह वैद्य जी** का इलाज मिला। 40 दिन का कोर्स किया और जब अल्ट्रासाउंड करवाया तो रिपोर्ट देखकर मैं खुद हैरान रह गई - न केवल मेरी गॉलब्लैडर की पथरी निकल गई, बल्कि किडनी की पथरी भी खत्म हो गई।

जब मैंने अपनी रिपोर्ट सबको दिखाई तो सब चौंक गए कि अब तक गॉलब्लैडर की पथरी बिना ऑपरेशन के निकलना असंभव माना जाता था, लेकिन वैद्य जी की दवा से यह संभव हुआ। मैं दिल से **करण सिंह वैद्य जी** का धन्यवाद करती हूँ कि उनकी वजह से मैं ऑपरेशन से बच पाई।"

करण सिंह वैद्य आयुर्वेदिक क्लिनिक
सुबाथू (सोलन), हिमाचल प्रदेश 173206



करण सिंह वैद्य

READ FULL REPORT >>>>

BEFORE AYURVEDIC MEDICINE

MODERN ULTRASOUND CENTER

 Bareilly Road, Haldwani
Dr. Pankaj Gupta, M.B.B.S. D.T.C.D.

 Name: Hansa Mehra
Age/Sex: 38 Years / Female
Date: 07/03/2025

Part Scanned: Whole Abdomen

FINDINGS

GALL BLADDER

- Shape & size normal.
- Wall thickness normal.
- Calculi seen: 4.44 mm, 6.54 mm

KIDNEYS

- Both kidneys normal in size, shape and echotexture.
- Corticomedullary differentiation well preserved.
- Right Kidney: Calculus of 3.78 mm seen.

Reference:

- Cholelithiasis (Gall bladder stones)
- Right Renal Calculus (Stone in right kidney)



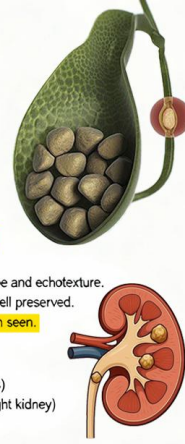

हंसा मेहता

 उम्र/लिंग: 38 वर्ष / महिला
जांच: पूरे पेट का अल्ट्रासाउंड

गॉलब्लैडर (Gall Bladder):

 आकार और मोटाई सामान्य है।
लेकिन इसमें 2 पथरी (Calculi) दिखी हैं -
4.44 मिमी
6.54 मिमी

किडनी (Kidneys):

 दोनों सामान्य आकार और बनावट की हैं।
दाईं किडनी में 3.78 मिमी की पथरी पाई गई।


NEXT PAGE >>>>>>>>

BEFORE AYURVEDIC MEDICINE

MODERN ULTRASOUND CENTER

 Bareilly Road, Haldwani
Dr. Pankaj Gupta, M.B.B.S. D.T.C.D.

 Name: Hansa Mehra
Age/Sex: 38 Years / Female
Date: 07/03/2025

Part Scanned: Whole Abdomen

FINDINGS

GALL BLADDER

- Shape & size normal.
- Wall thickness normal.
- Calculi seen: 4.44 mm, 6.54 mm

KIDNEYS

- Both kidneys normal in size, shape and echotexture.
- Corticomedullary differentiation well preserved.
- Right Kidney: Calculus of 3.78 mm seen.

Reference:

- Cholelithiasis (Gall bladder stones)
- Right Renal Calculus (Stone in right kidney)



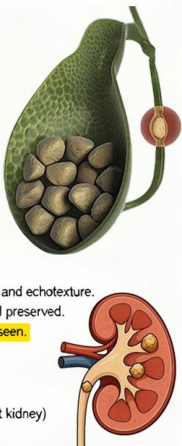

हंसा मेहता

 उम्र/लिंग: 38 वर्ष / महिला
जांच: पूरे पेट का अल्ट्रासाउंड

गॉलब्लैडर (Gall Bladder):

 आकार और मोटाई सामान्य है।
लेकिन इसमें 2 पथरी (Calculi) दिखी हैं -
4.44 मिमी
6.54 मिमी

किडनी (Kidneys):

 दोनों सामान्य आकार और बनावट की हैं।
दाईं किडनी में 3.78 मिमी की पथरी पाई गई।

  किडनी व गॉलब्लैडर स्टोन का
आयुर्वेदिक समाधान
करण सिंह वैद्य के साथ
BOOK YOUR
CONSULTATION
 82196-58454
88947-72187
80911-34027

  करण सिंह वैद्य
आयुर्वेदिक क्लिनिक
सुबाथू (सोलन), हिमाचल प्रदेश
173206

NEXT PAGE >>>>>>>>